

Hospital Docente Freyre de Andrade
Y Salvador Allende.

**Proteinuria masiva
como presentación clínica
de la Nefropatía por Inmunoglobulina A.
Reporte de caso.**

Autores: Dra. Marisol Camacho Cepero
Dr. Cristian Leyva de la Torre
Dra. Shaula Medina González
Dra. Yamily Marqués de La Nuez
Lic. Yudith Chávez Muñoz

Caso Clínico

Mujer de 36 años con antecedentes de salud que 2 años antes, en una cituria de rutina, se le detectó albúmina dosificable por lo que acude al Nefrólogo de su provincia el cual diagnostica Síndrome Nefrótico y envía a la paciente a la ciudad de La Habana a fin de realizarse biopsia renal. Es atendida en el Hospital Salvador Allende en el Servicio de Nefrología.

Niega antecedentes de enfermedad, así como tampoco refirió síntomas generales ni urinarios. El examen físico fue negativo.

Complementarios

- Hb: 115g/l
- VSG: 35mm/h
- Creatinina: 0,8 mg/ dl
- TGP: 30 U/l
- TGO: 24 U/l
- Proteínas Totales 65 g/l
- Albúmina 35g/l;
- Colesterol Total: 6,67mmol/l
- Triglicéridos: 1,9 mmol/l
- Estudios virales (HIV, VHC, AgSHB): negativos
- Citoria: Albúmina dosificable, H/L/C : 0×10^6 /l
- Proteinuria de 24h: 10,0 g/24 horas
- FG (t): 98 ml/min

Informe de Biopsia Renal (B09-57)

Microscopía óptica: biopsia representativa con 29 glomérulos, 6 de ellos esclerohialinizados, 4 con lesiones de esclerosis segmentaria, el resto con proliferación mesangial ligera con ensanchamiento del mesangio y adherencia del penacho a la cápsula. Fibrosis pericapsular e intersticial moderada con infiltrado inflamatorio crónico linfomonocítico en relación con los glomérulos esclerohialinizados. Zonas de atrofia tubular. Vasos sin alteraciones.

Biopsia Renal: Inmunofluorescencia

IF: 16 glomérulos con gruesos depósitos mesangiales de IgA xxx y en menor medida IgM xx y C3 xxx segmentarios. Negativo para IgG y C1q.

Tinción hematoxilina eosina



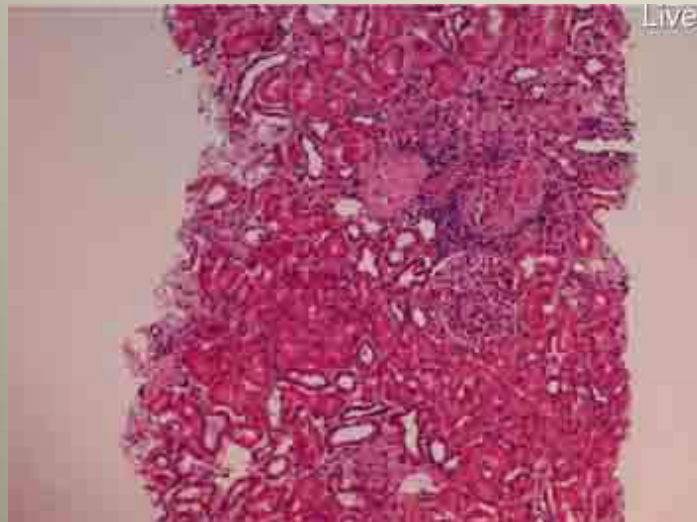

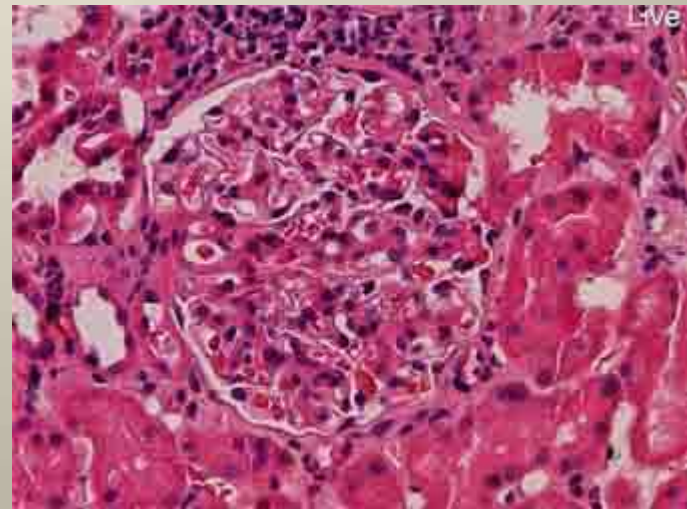

IF: depósitos mesangiales de IgA



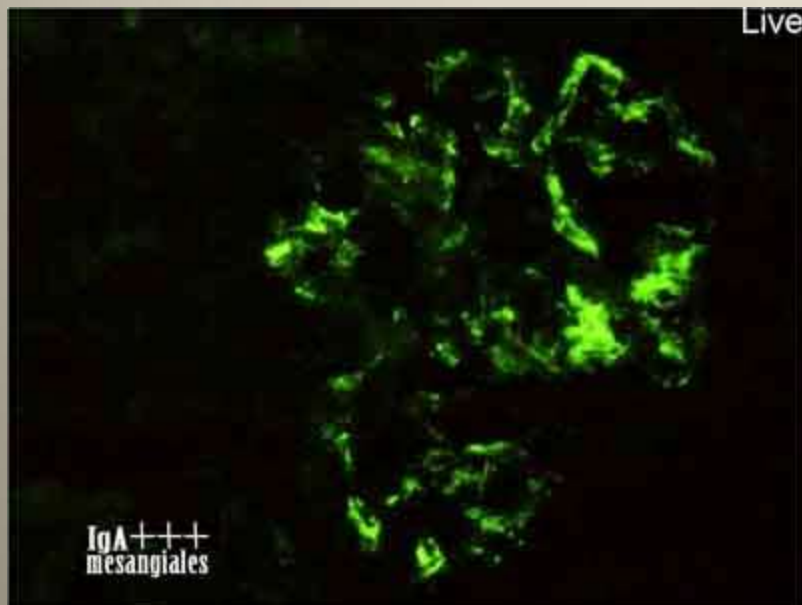

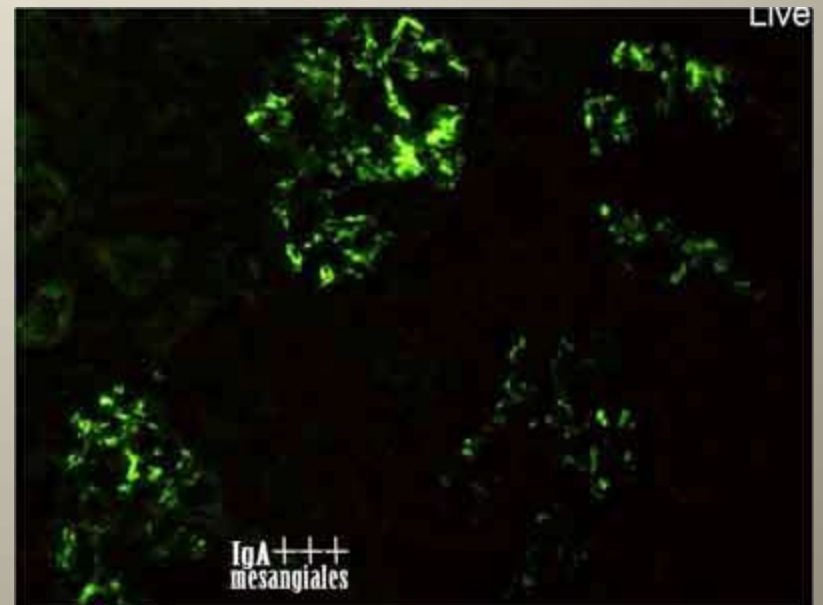

IF: depósitos de IgM y C3



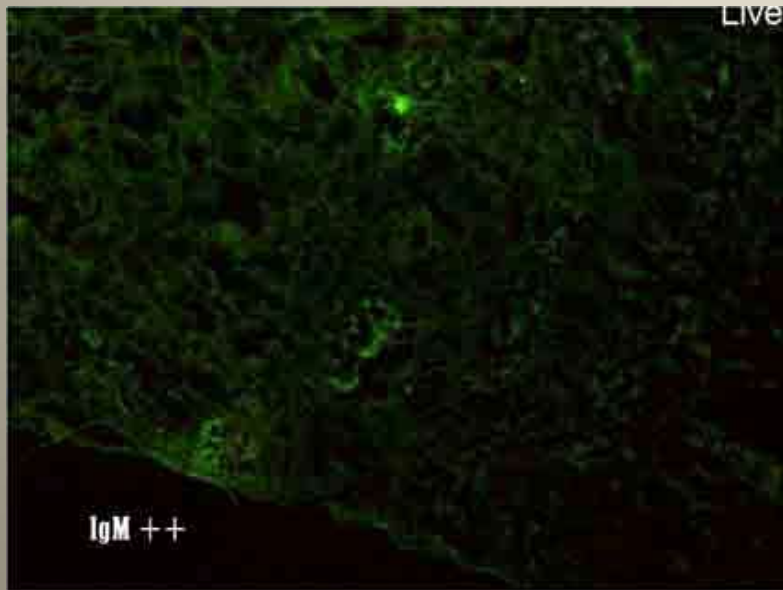

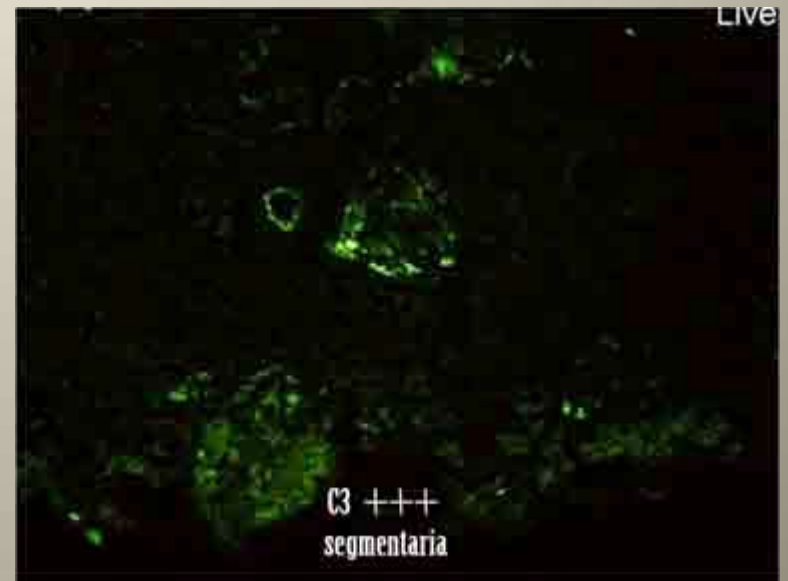

IF: negativo para IgG y C1q

