CUERPO DE LA NEURONA
SELDOMONOPOLAR

NÚCLEO DE LA NEURONA
(IMAGEN NEGATIVA)

FIBRAS NERVIOSAS
MIELÍNICAS

**Ganglio cráneoespinal.
Impregnación argéntica. 200X.**



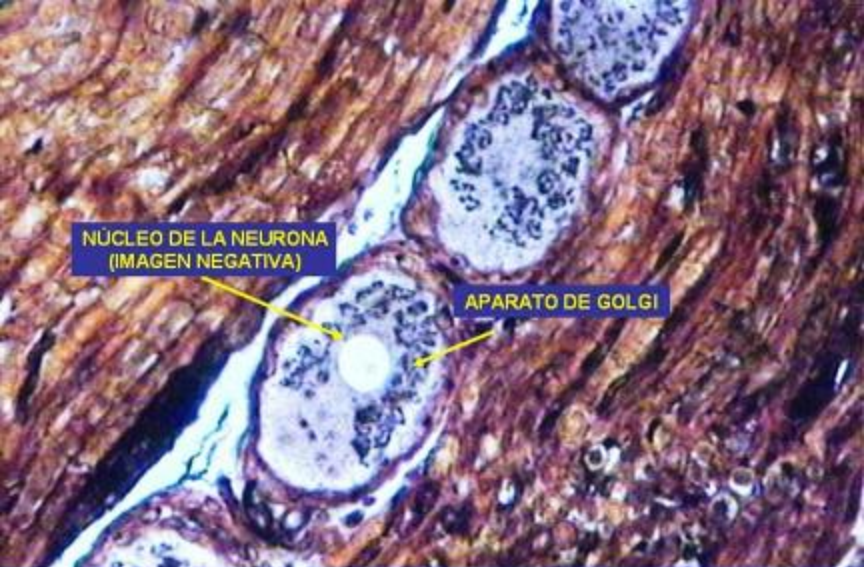

**NÚCLEO DE LA NEURONA
(IMAGEN NEGATIVA)**

APARATO DE GOLGI

**Ganglio cráneoespinal.
Impregnación argéntica. 400X.**



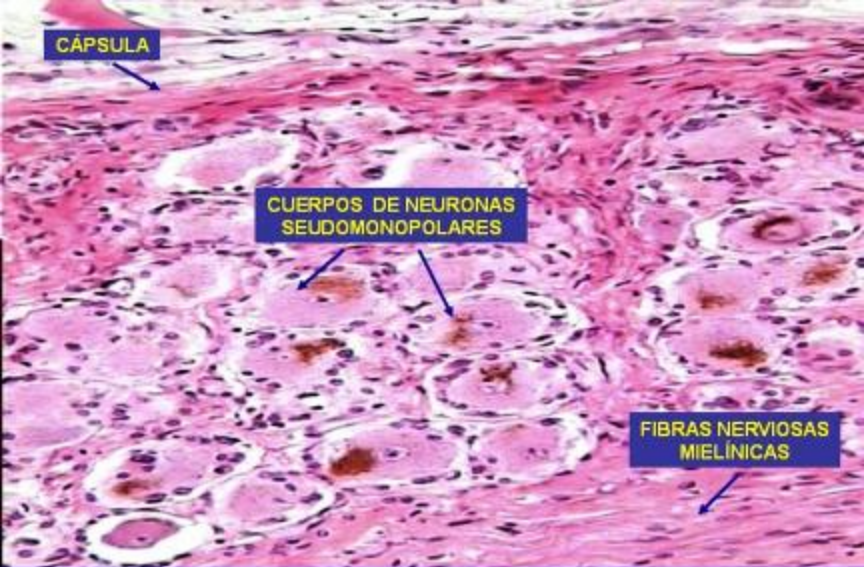

CÁPSULA

**CUERPOS DE NEURONAS
SEUDOMONOPOLARES**

**FIBRAS NERVIOSAS
MIELÍNICAS**

**Ganglio cráneoespinal.
Hematoxilina/Eosina. 200X.**

CUERPO DE LA NEURONA SEUDOMONOPOLAR

NÚCLEOS DE LAS CÉLULAS SATÉLITE

PIGMENTO DE LIPOFUSCINA



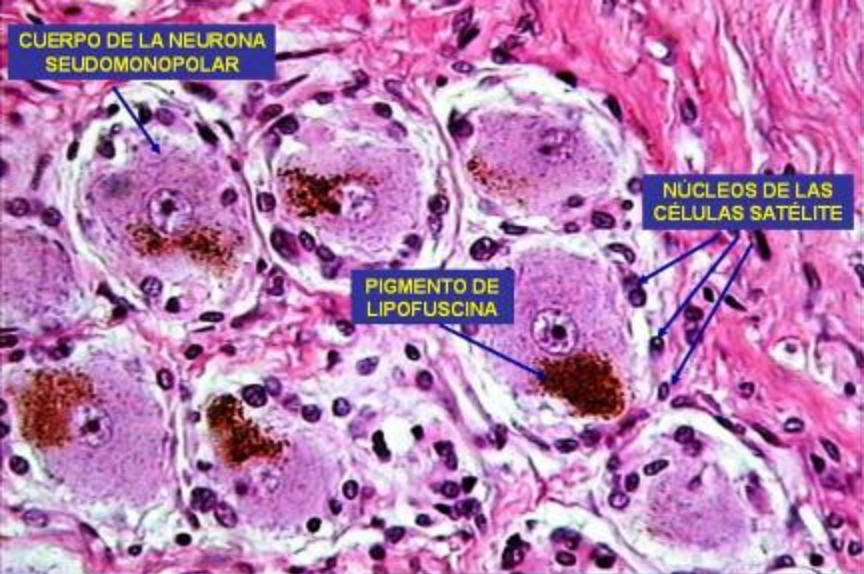

**Ganglio cráneoespinal.
Hematoxilina/Eosina. 400X.**



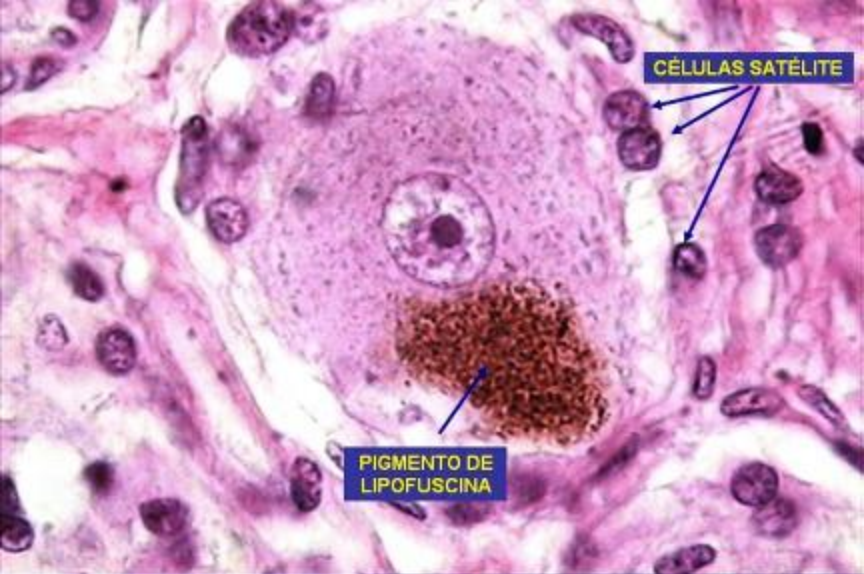

CÉLULAS SATELITE

PIGMENTO DE LIPOFUSCINA

**Ganglio cráneoespinal.
Hematoxilina/Eosina. 800X.**

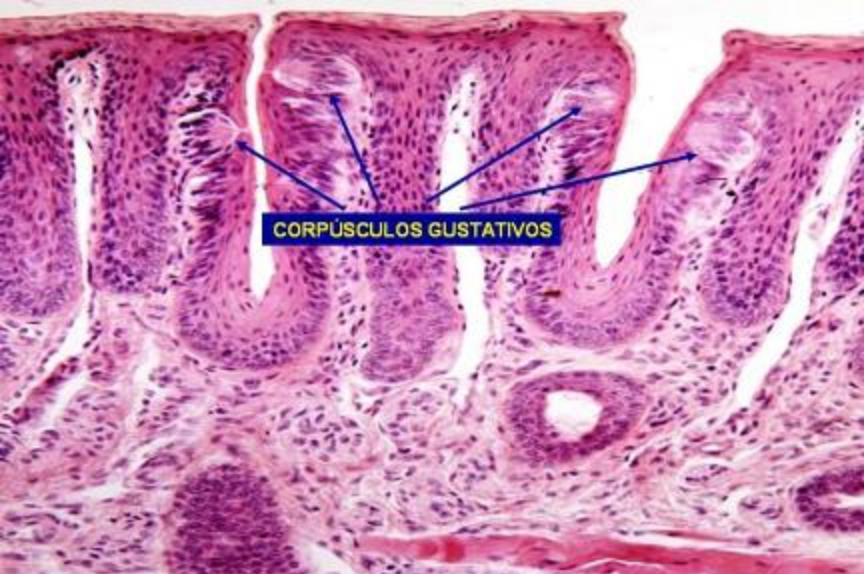

Lengua. Corpúsculo gustativo.
Hematoxilina/Eosina. 200X.



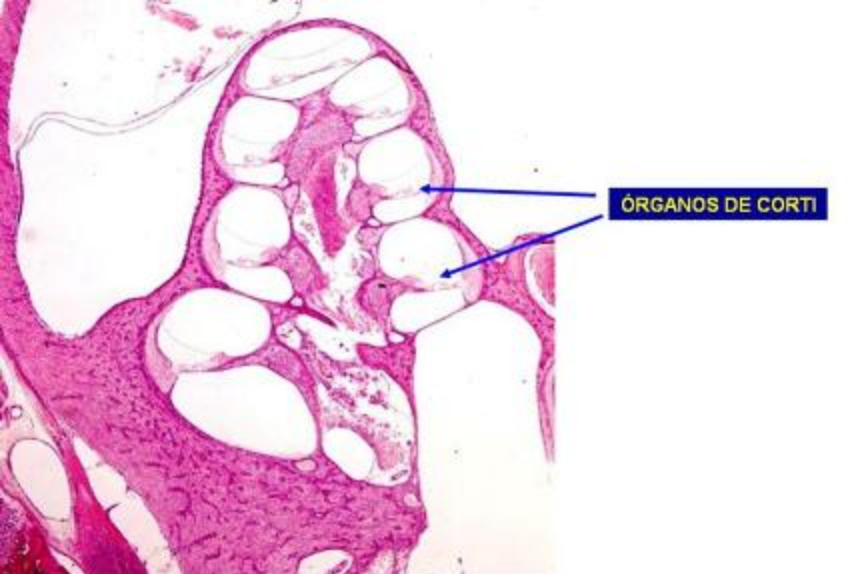

ÓRGANOS DE CORTI

Oído Interno. Caracol. Organo de Corti.
Hematoxilina/Eosina. 200X.



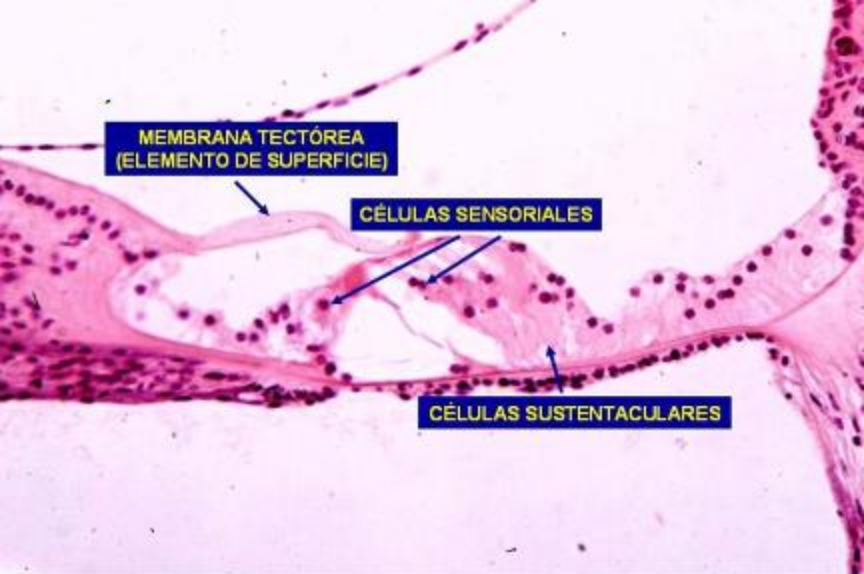

**Oído interno. Organo de Corti.
Hematoxilina/Eosina. 400X.**