NEURÓPILO

NEURONAS

NEURÓPILO

**Médula espinal. Tejido Nervioso.
Impregnación argéntica. 500X.**



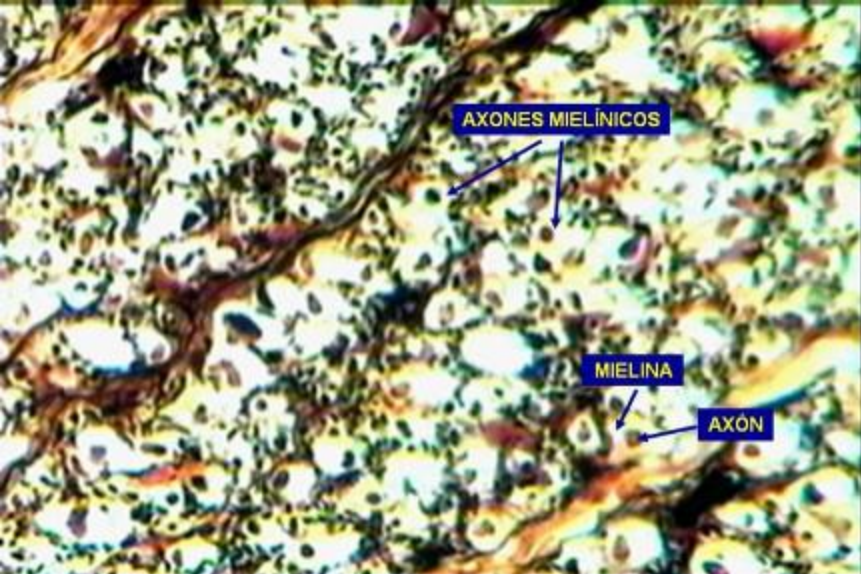

**Médula espinal. Sustancia blanca.
Impregnación argéntica. 800X.**



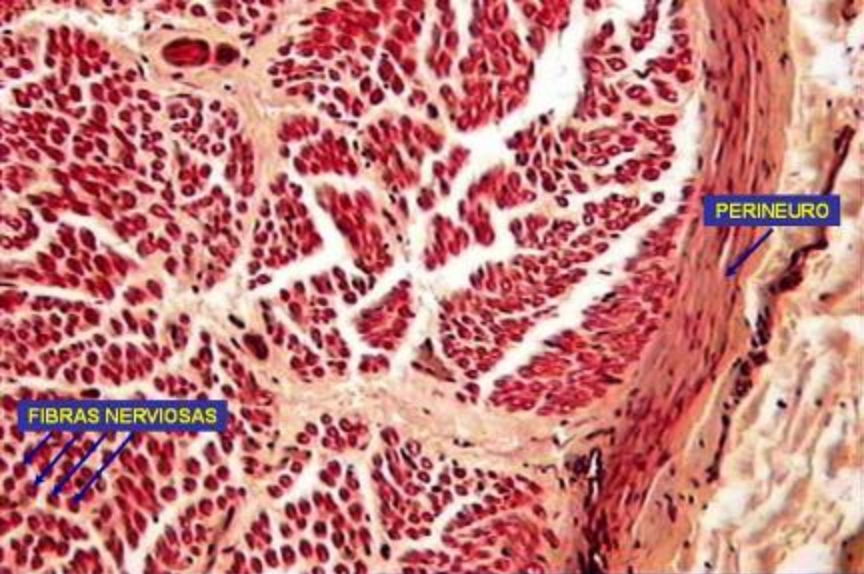

**Nervio periférico. Corte transversal.
Tricrómica de Masson. 100X.**



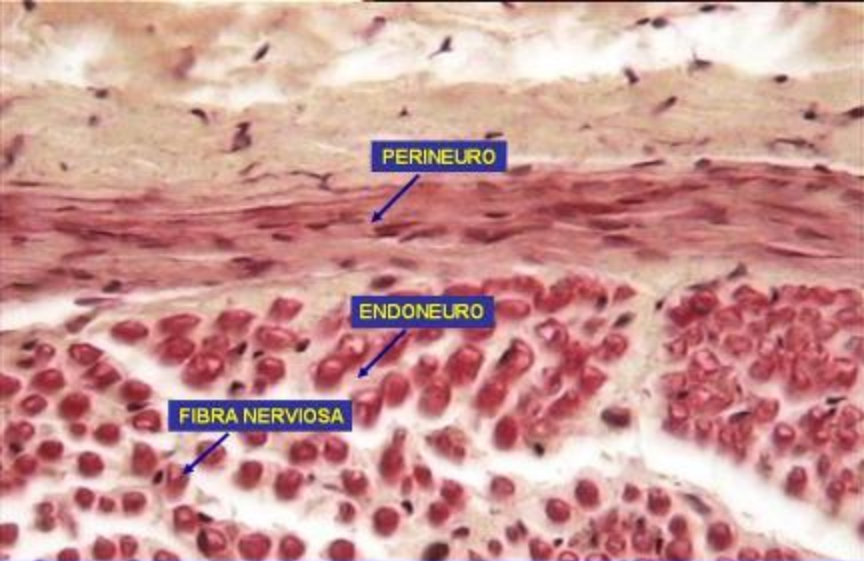

**Nervio periférico. Corte transversal.
Tricrómica de Masson. 400X.**

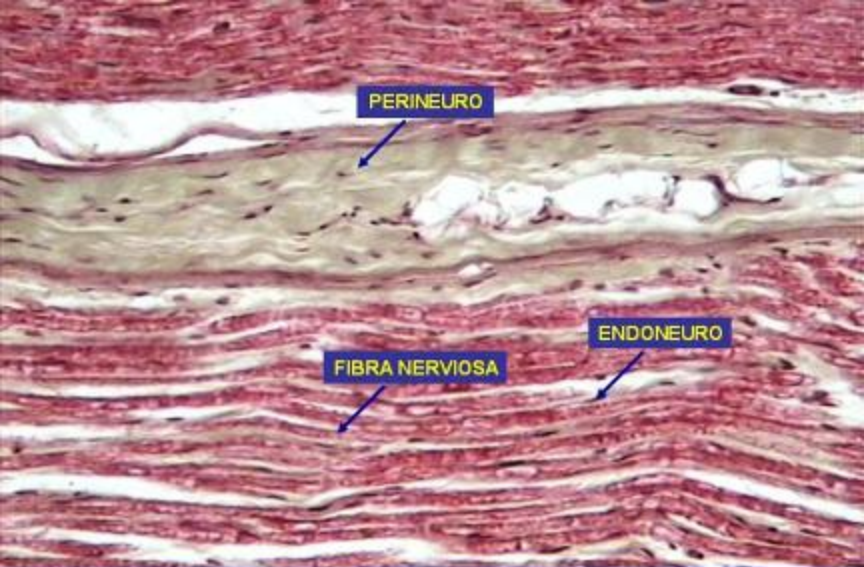

PERINEURO

ENDONEURO

FIBRA NERVIOSA

**Nervio periférico. Corte longitudinal.
Tricrómica de Masson. 200X.**



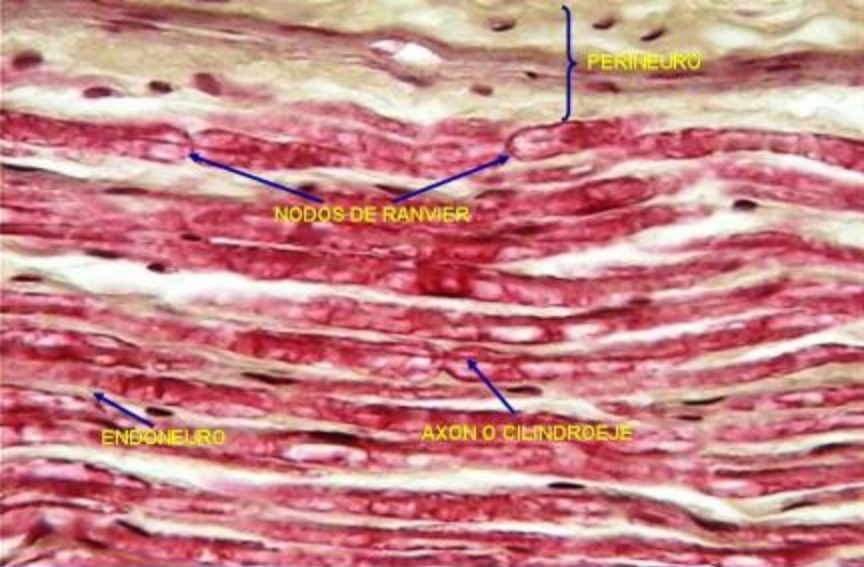

**Nervio periférico. Corte longitudinal.
Tricrómica de Masson. 400X.**



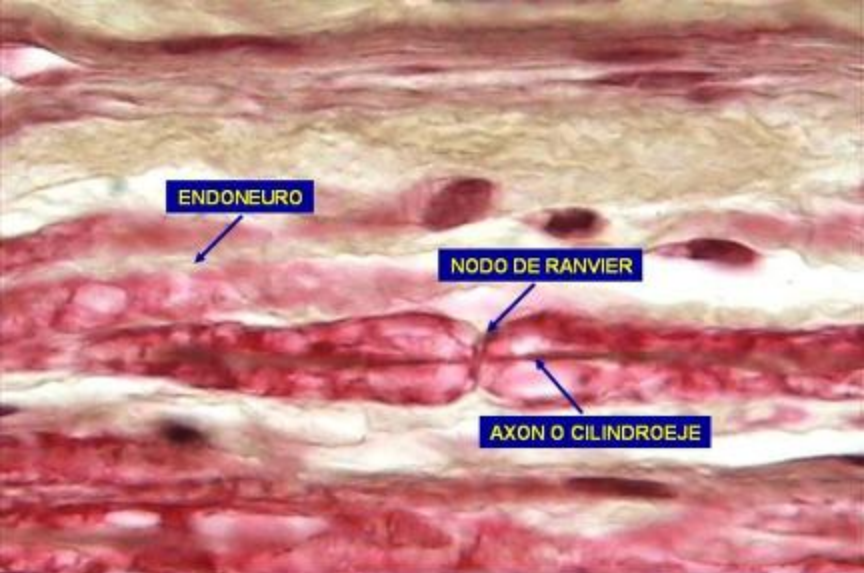

**Nervio periférico. Corte longitudinal.
Tricrómica de Masson. 800X.**



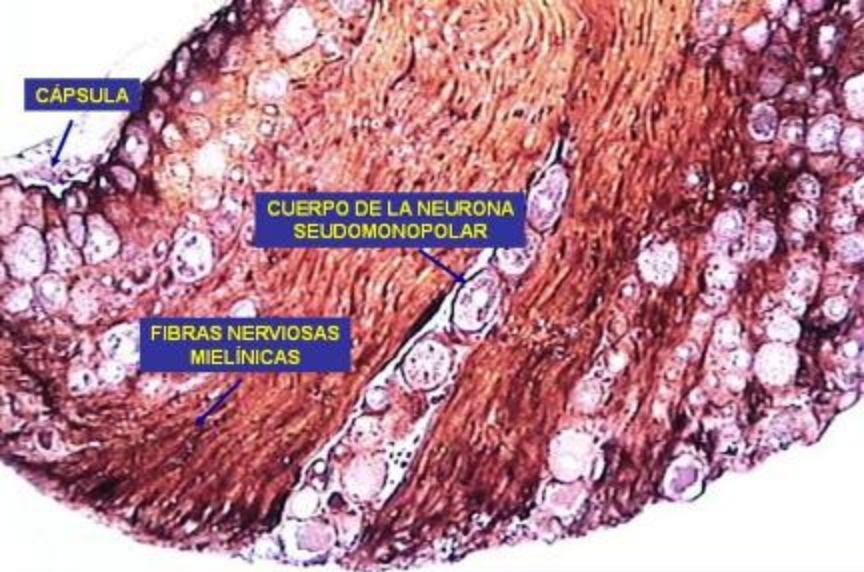

**Ganglio cráneoespinal.
Impregnación argéntica. 40X.**